

*Dr. Cesare Filippeschi*

Ospedale Pediatrico

A. Meyer, Firenze



# *UN GIORNO ARRIVA.....*



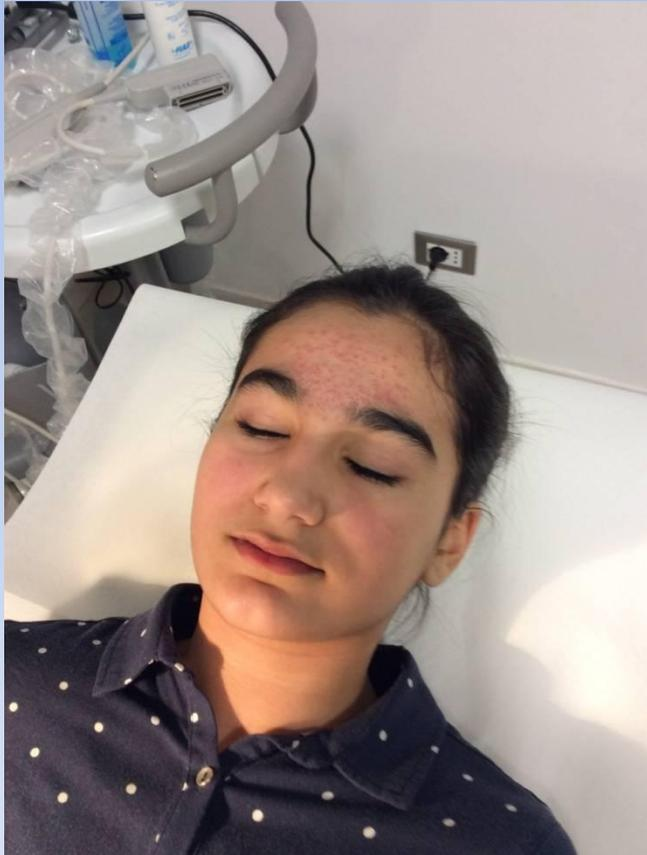

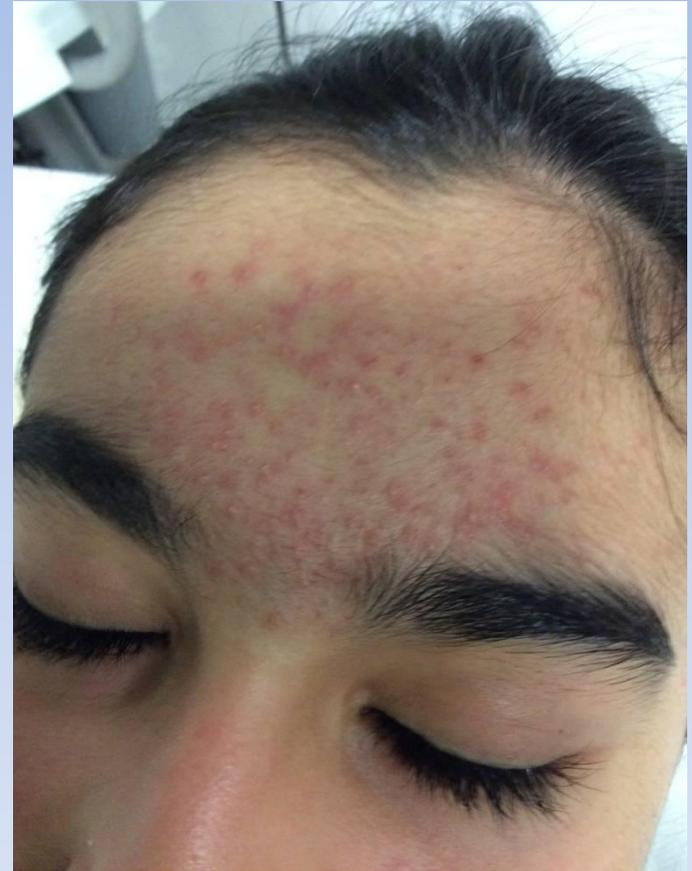

Cosa Chiedo?

- Da quanto tempo  
Da circa 2 mesi
- Ha fatto trattamento  
Ripetuti trattamenti antibiotico  
steroidi locali
- Ha lesioni da altre parti  
No

# Ipotesi Diagnostiche

ACNE

FOLLICOLITE

ACNE IATROGENA

# COSA FARESTI?

Sospensione di ogni terapia e  
controllo dopo 3 settimane



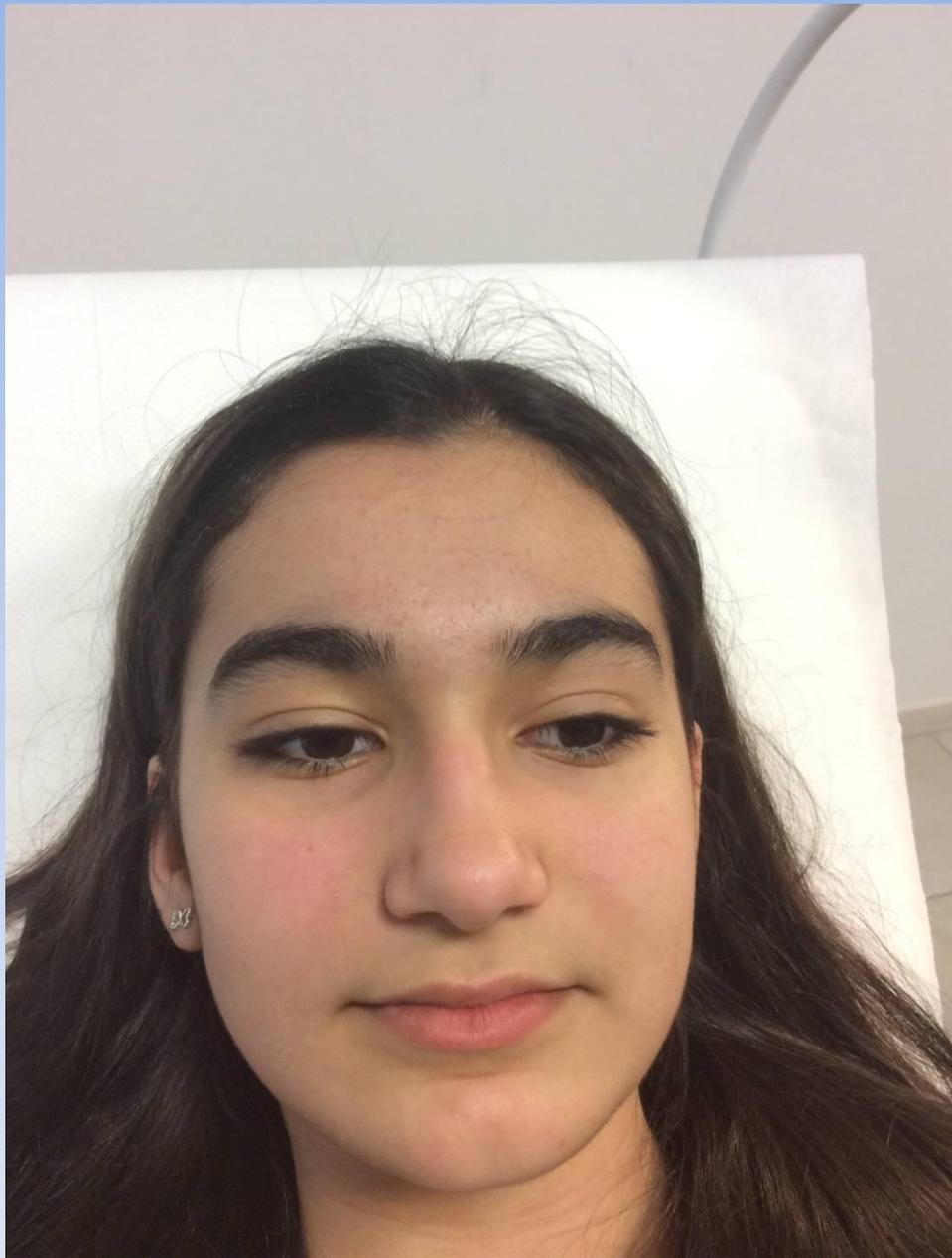

risoluzione

*UN GIORNO ARRIVA.....*



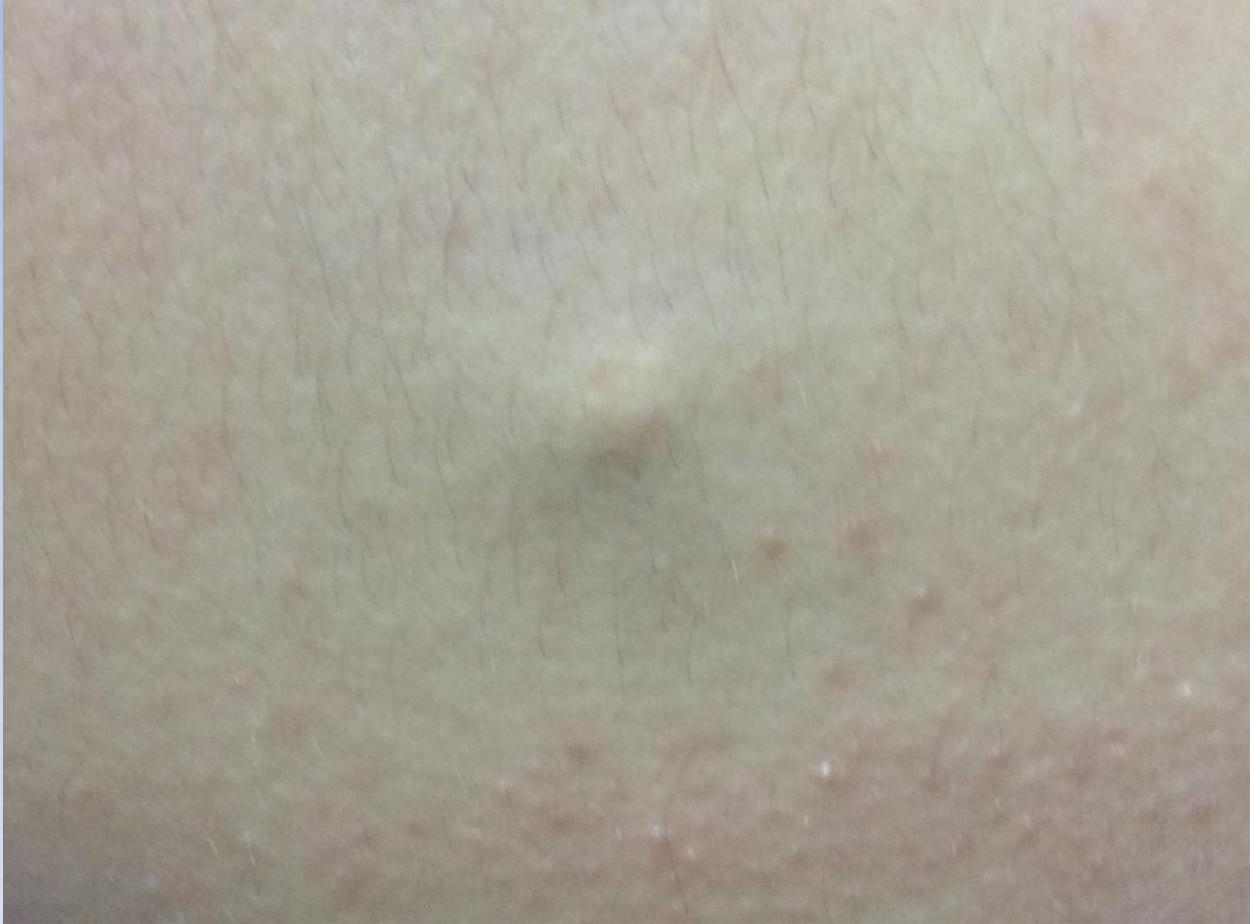

Cosa Chiedo?

- Da quanto tempo  
Da circa 3 mesi
- Ha fatto trattamento  
Nessun trattamento
- Ha lesioni da altre parti  
Nessuna altra lesione

*Cosa faccio?.....*

*TOCCO LA LESIONE!*



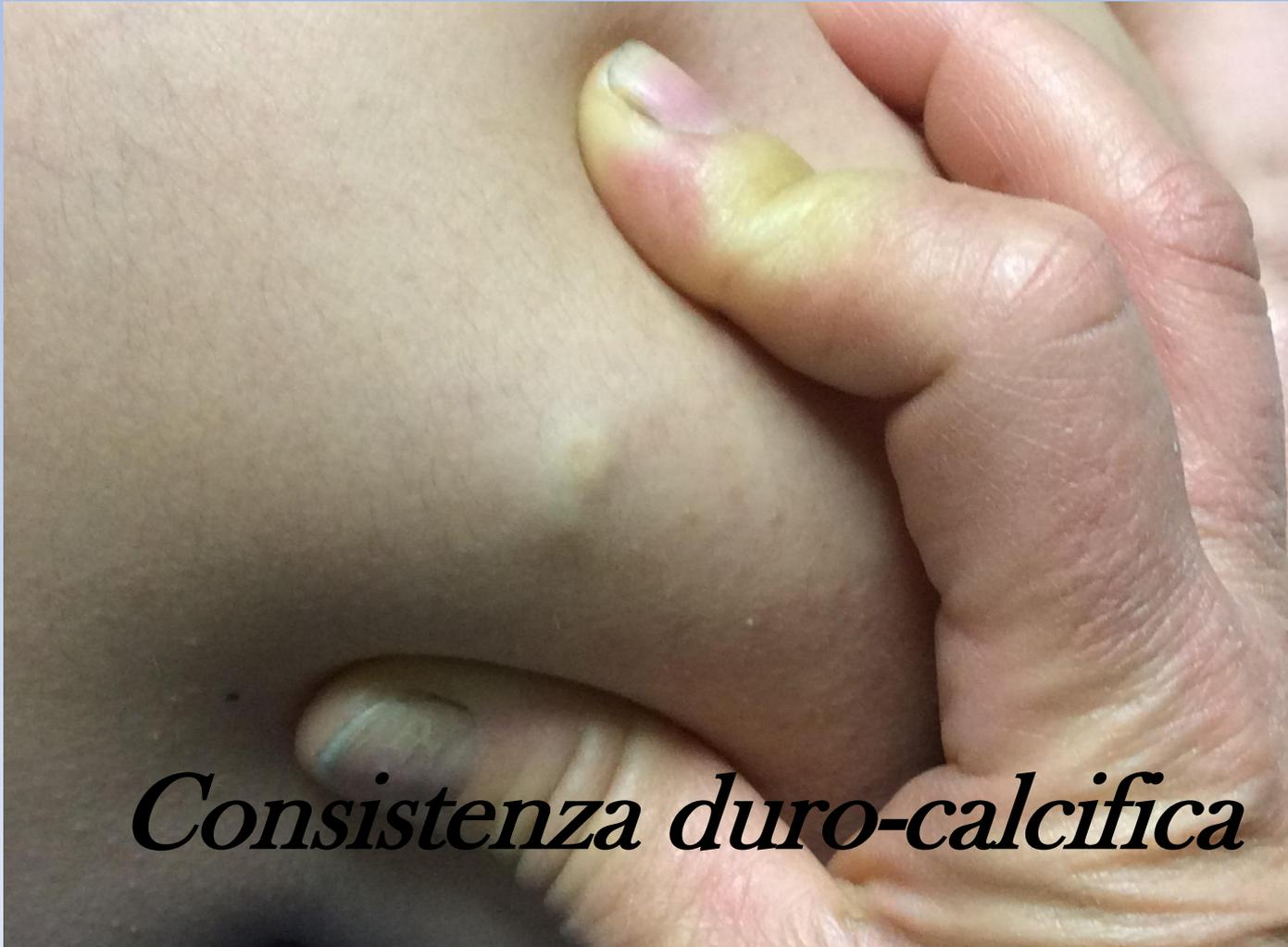

*Consistenza duro-calcifica*

# Ipotesi Diagnostiche

Ciste sebacea calcifica

pilomatrixoma

xantogranuloma

Quali Esami faresti?

Nessuno

Diagnosi?

**PILOMATRIXOMA**

*UN GIORNO ARRIVA.....CON  
DIAGNOSI DI DERMATITE SELF INFLECTED*



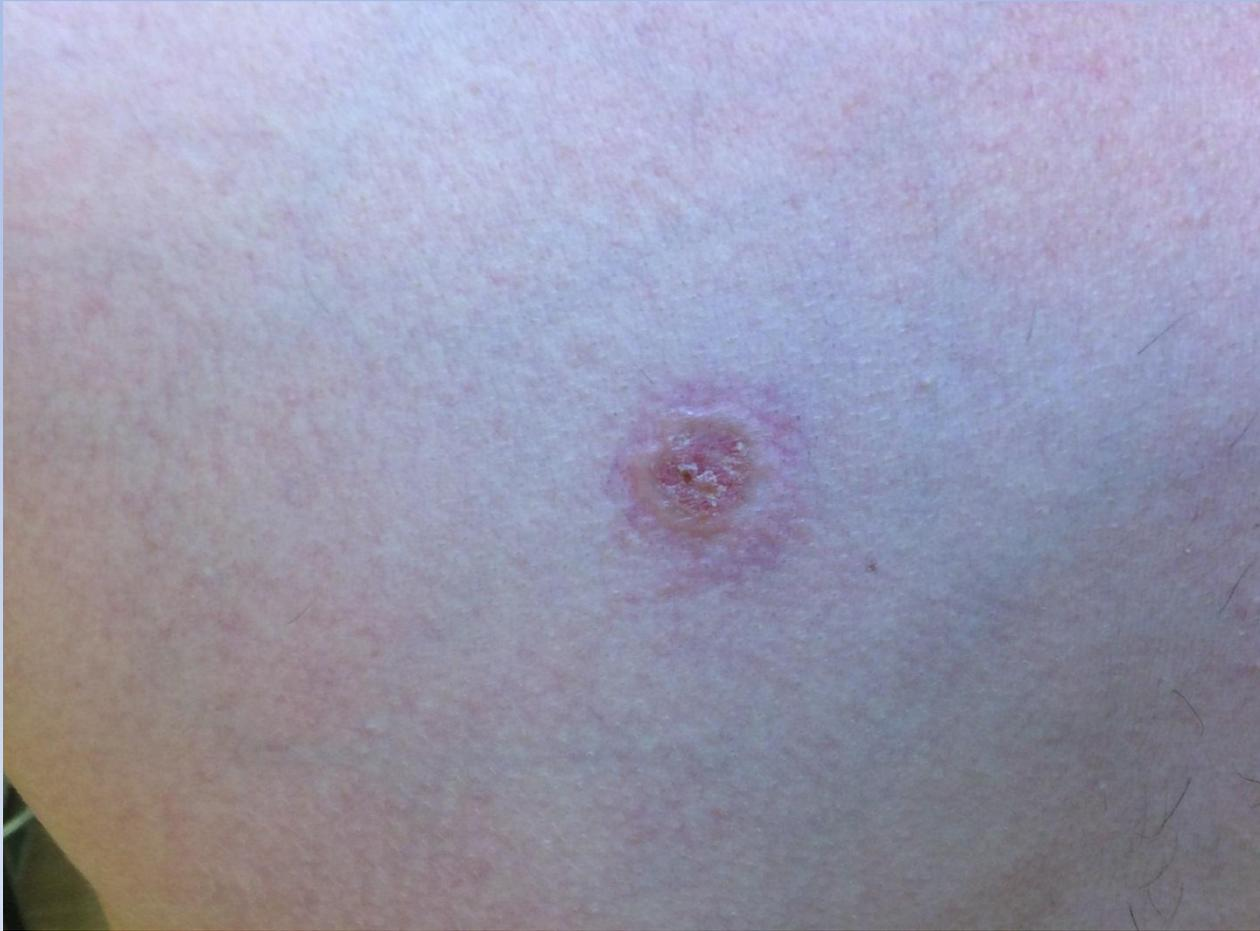

**HO DUBBI...COSA CHIEDO?**

- Da quanto tempo

Da circa 1 anno e mezzo

- Inizialmente si presentava in questo modo?

Era una lesione molto piccola e si è allargata ad anello

- Traumatizza ripetutamente la lesione?

Non mi sembra, qualche volta tiro le «pellicine»

- Ha toccato animali?

Non mi sembra

# COSA FACCIO?

Occludo con un cerotto resistente  
24h al giorno per 2 settimane



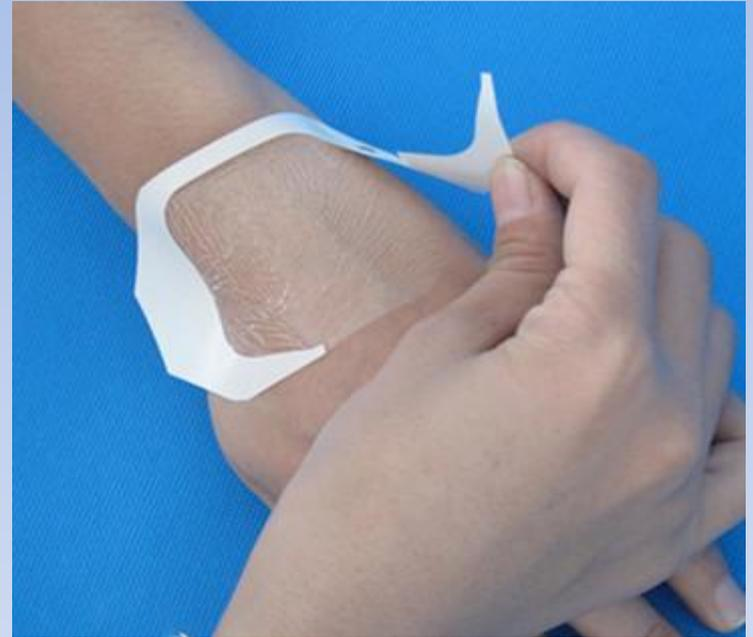

Rimane tale e quale

# Ipotesi Diagnostiche

Tinea corporis

Granuloma anulare

Dermatite artefacta

Carcinoma basocellulare

Quali Esami faresti?

Esame istologico?

Esame micologico?

Consulenza psicologica?

# Diagnosi

Sospetto carcinoma  
basocellulare insorto in  
età giovanissima. Inviato  
per asportazione  
chirurgica-

Referto isologico:  
carcinoma basocellulare

*UN GIORNO ARRIVA.....*



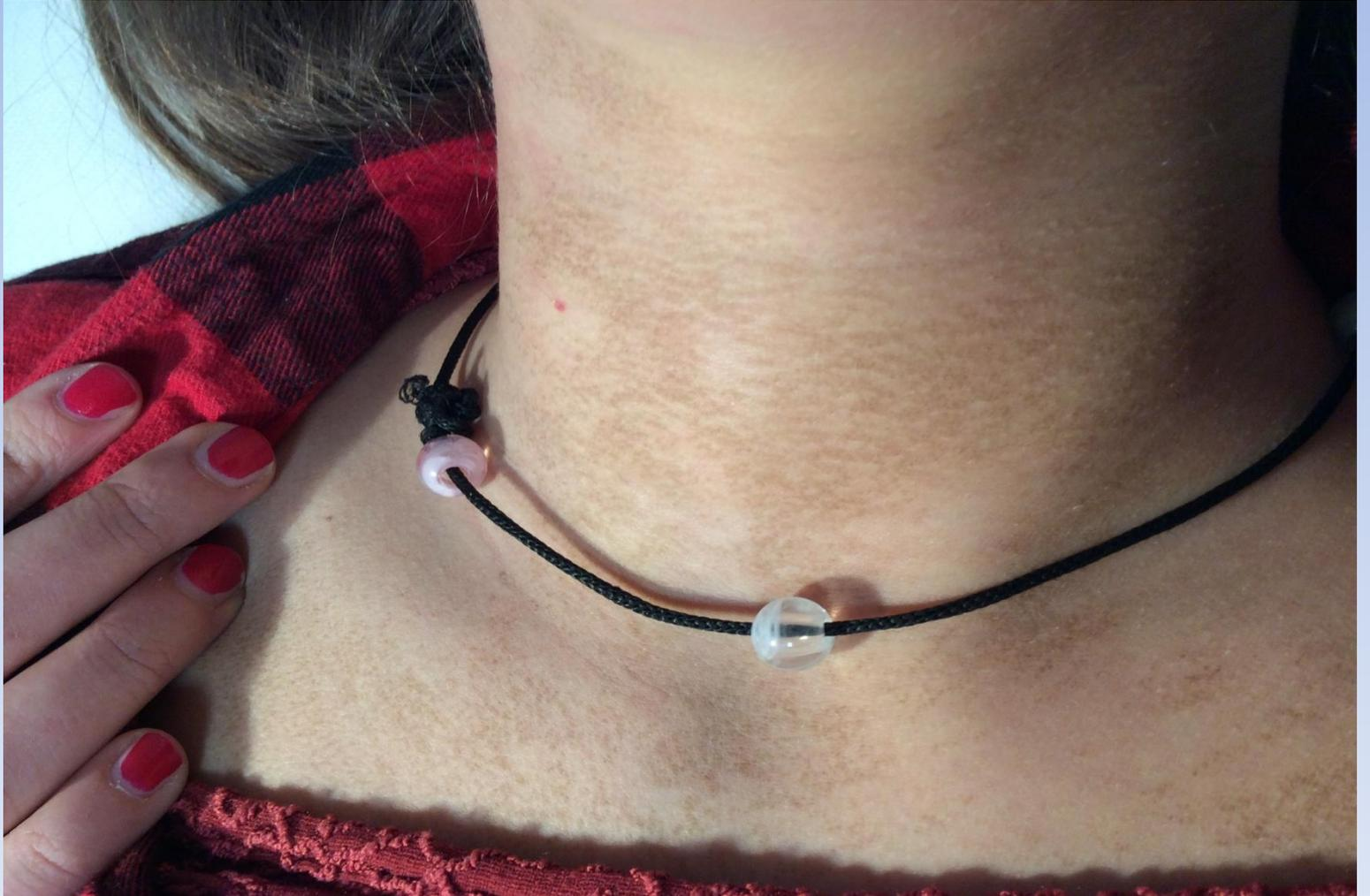

# COSA FACCIO?





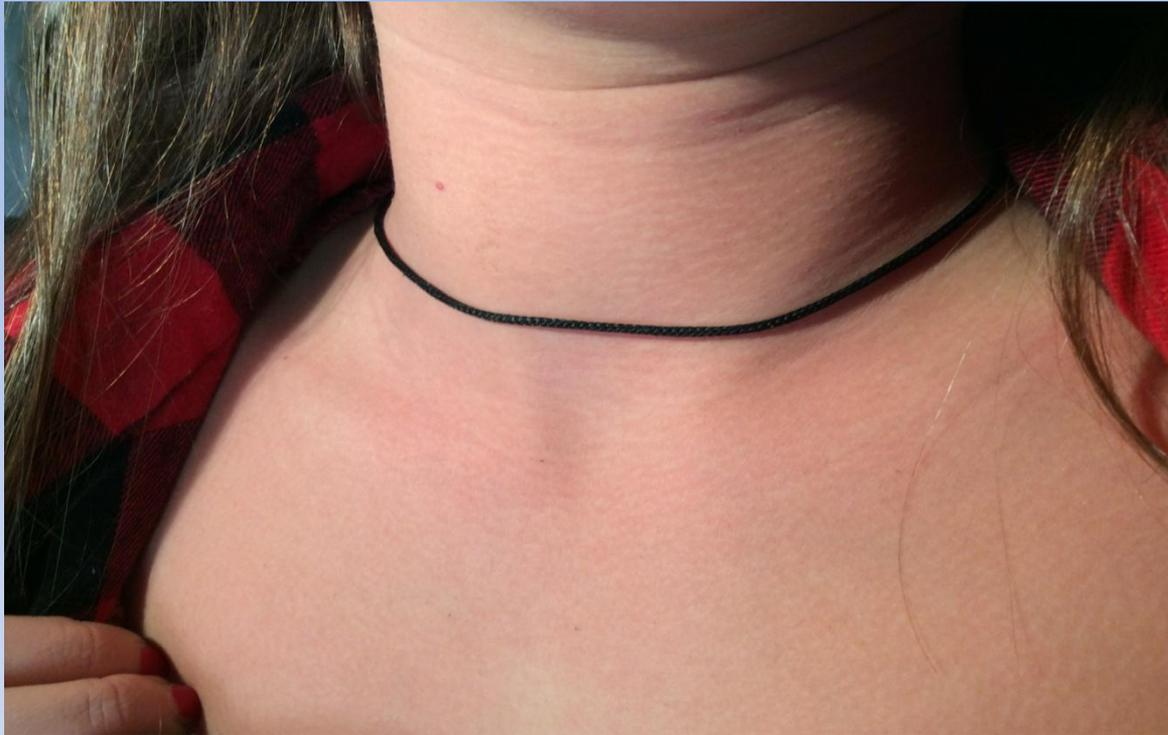

Diagnosi:

Terra Firma forme Dermatitis

Un giorno arriva



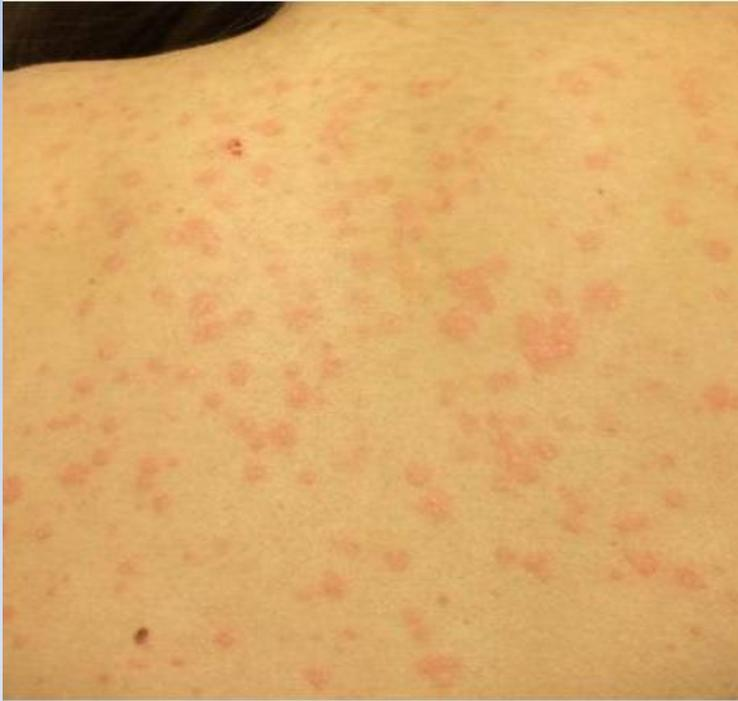

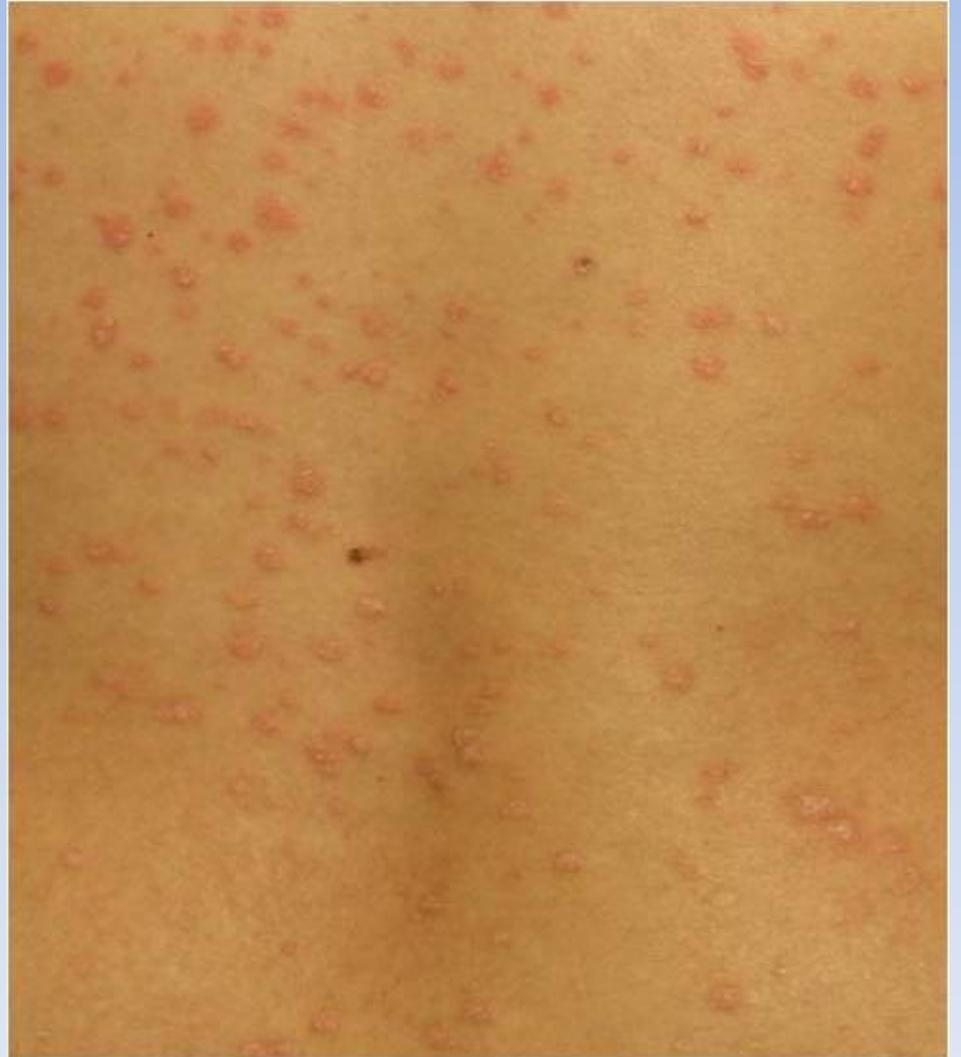

Episodio farngotonsillare  
10 giorni prima

**Ricerca  
streptococco**

**Positivo: Psoriasi Guttata**

# *UN GIORNO ARRIVA.....*



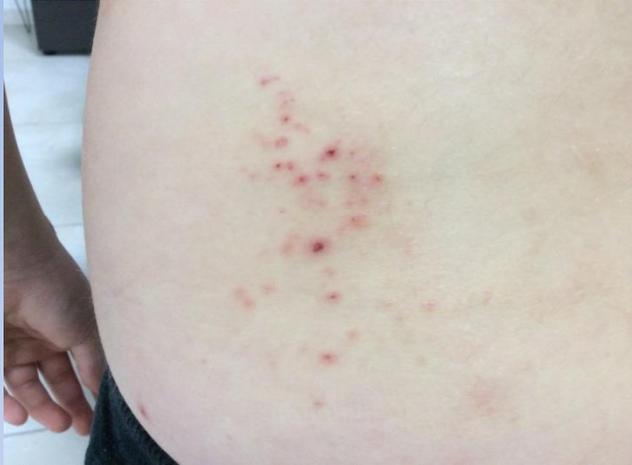

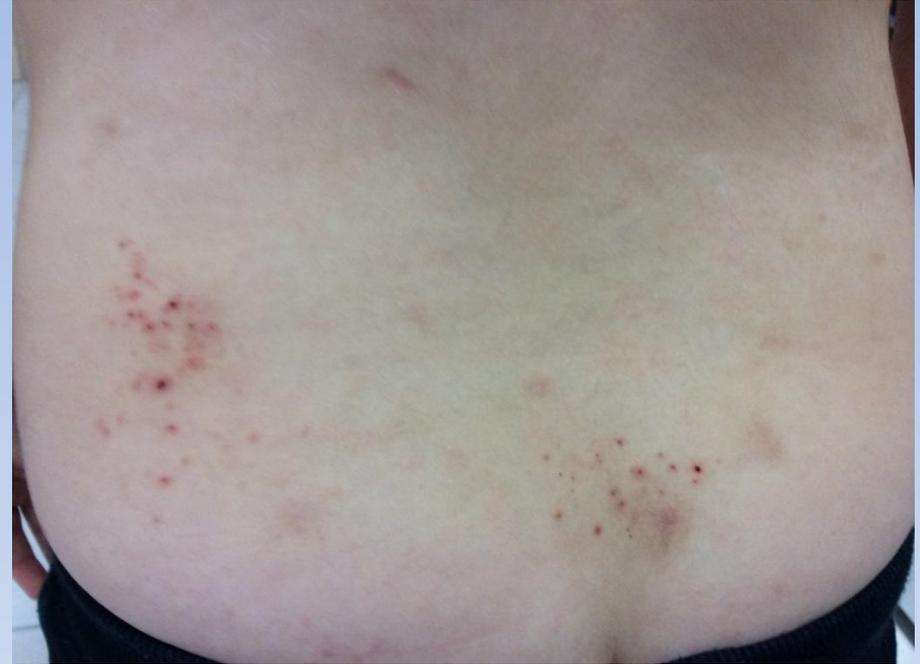

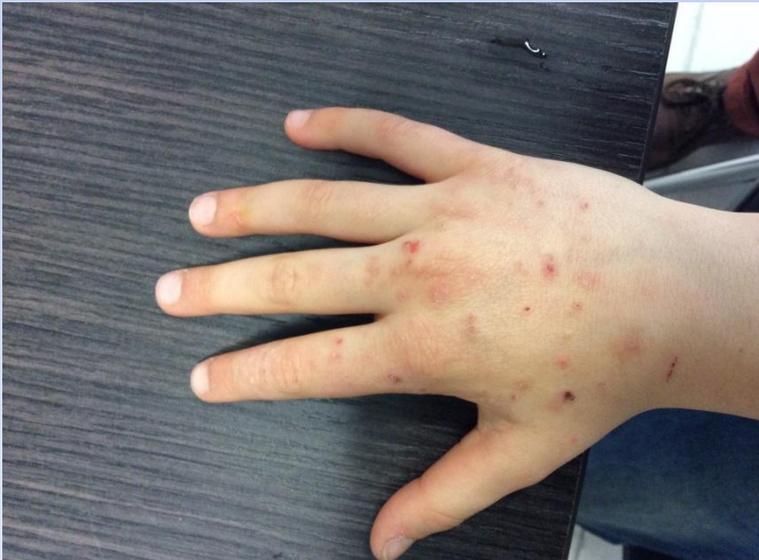

*Cosa chiedo?*

- Ha prurito

Si intenso

- Da quanto tempo

Da 1 anno. Il quadro è peggiorato progressivamente

- Ha fatto trattamenti

Terapia costante con antistaminici ,  
cortisonici per os e locali, emollienti

- Ha familiarità per celiachia

No

# Ipotesi Diagnostiche

- Dermatite atopica
- impetigine
- entomodermatosi
- Dermatite erpetiforme di During
- Manifestazioni cutanee in corso di celiachia

# Quali Esami faresti?

- Anticorpi antiendomisio, antitransglutaminasi
- Hladq2-hladq8?
- Esame istologico e IFD?

# Diagnosi

**DERMATITE ERPETIFORME (?)  
IN CORSO DI CELIACHIA**

*UN GIORNO ARRIVA.....*



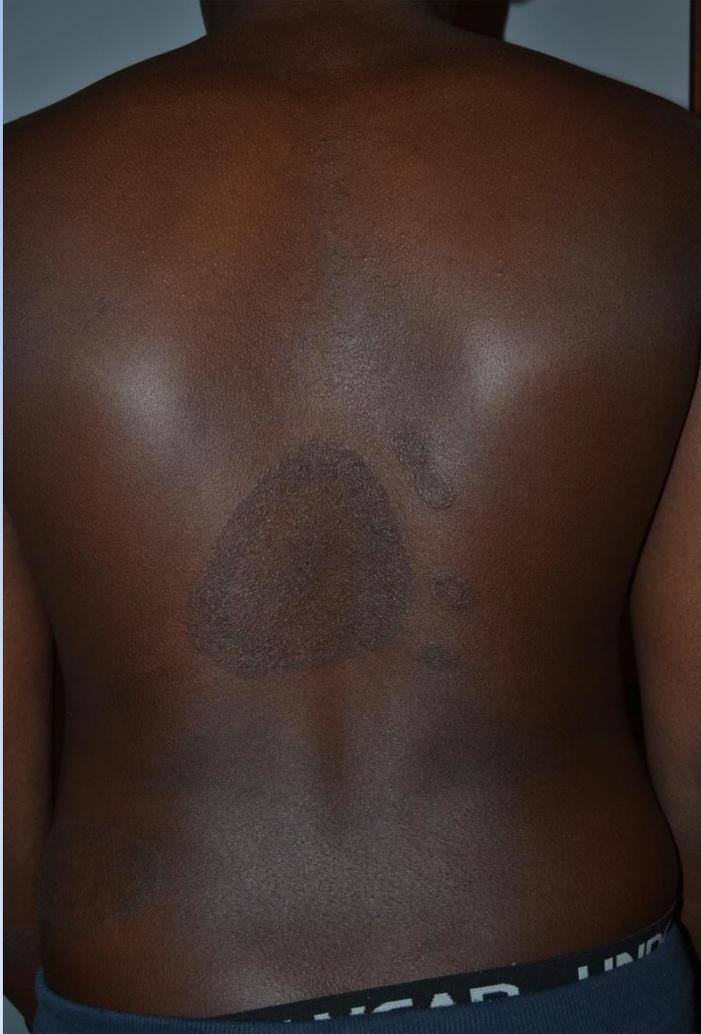

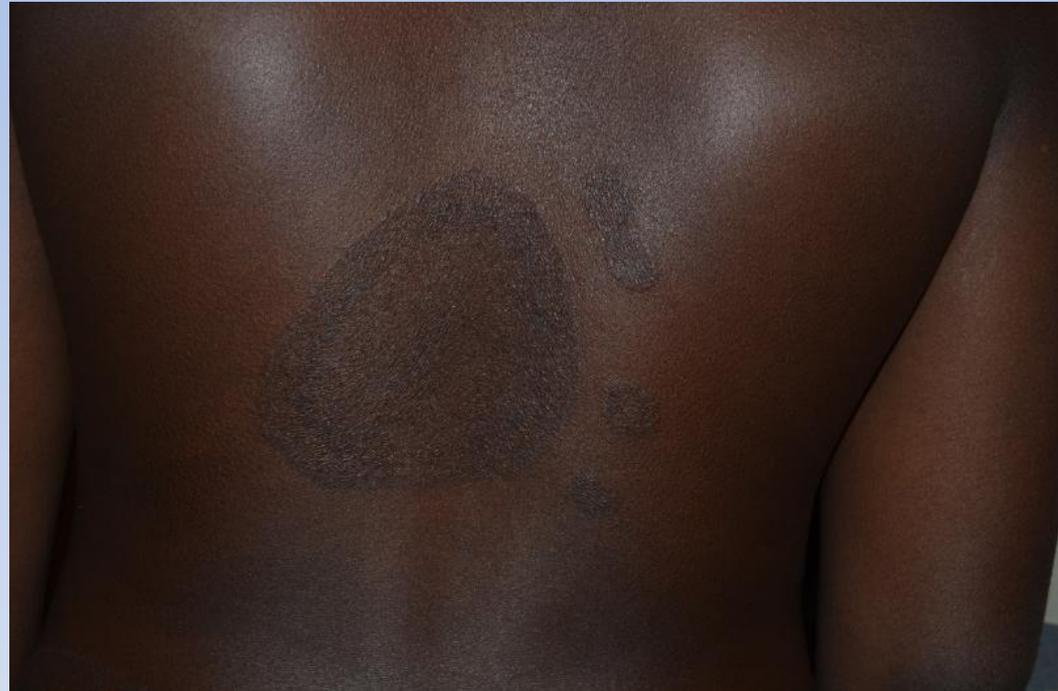

*Cosa Chiedo?*

- Da quanto tempo

Da circa 3 mesi

- Inizialmente si presentava in questo modo?

Una lesione sola e piccola

- Ha messo qualche crema

Si crema antibiotico/steroidica locale

# Ipotesi Diagnostiche

Eczema “nummulare”

psoriasi

Tinea incognita

Quali Esami faresti?

Esame micologico  
colturale

Diagnosi

Tinea incognita

# *UN GIORNO ARRIVA.....*



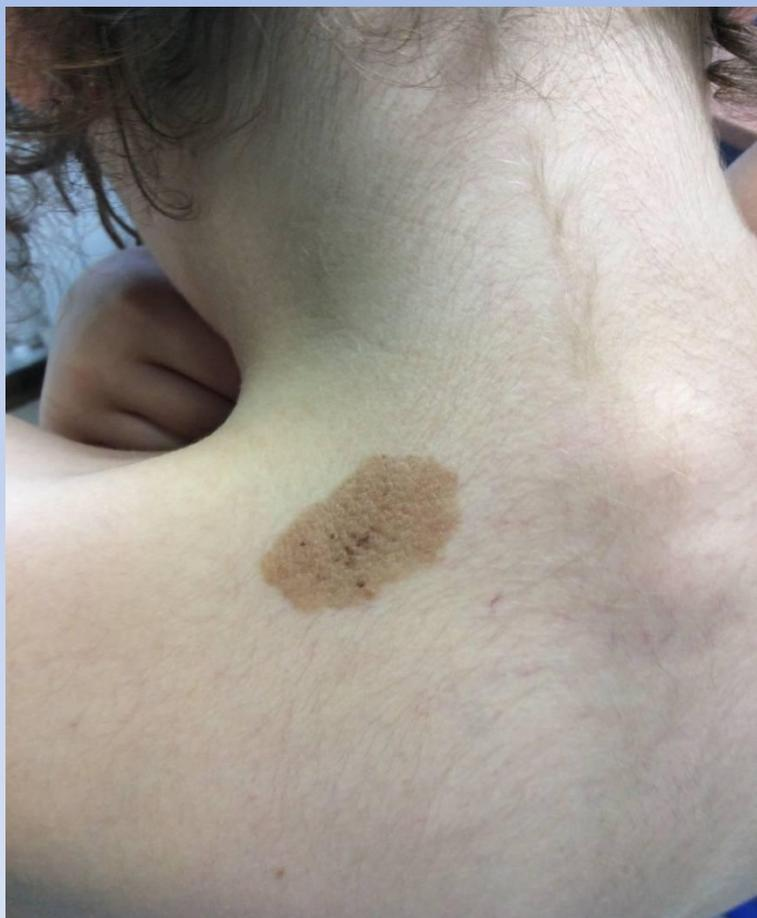

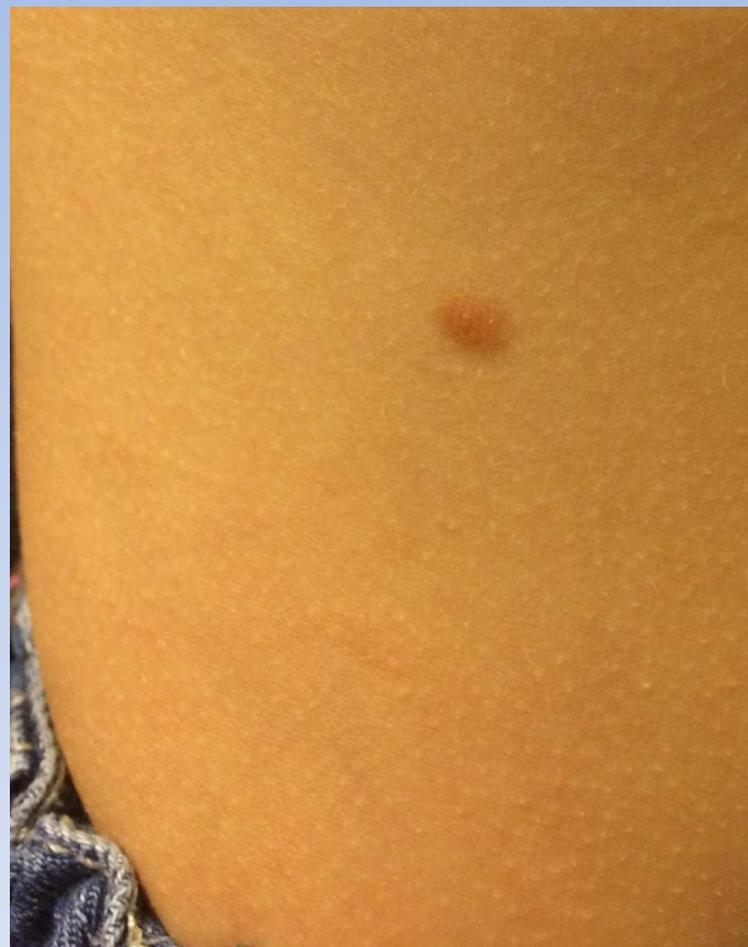

Cosa Chiedo?

- Da quanto tempo

Da circa 5 anni caso 1

Da circa sei mesi caso 2

- Ha lesioni da altre parti?

In entrambi casi no

- Ha sintomi?

Caso 1 talvolta prurito

Caso 2 nessun sintomo

# **COSA POTREI PROVARE AFARE IN AMBULATORIO?**



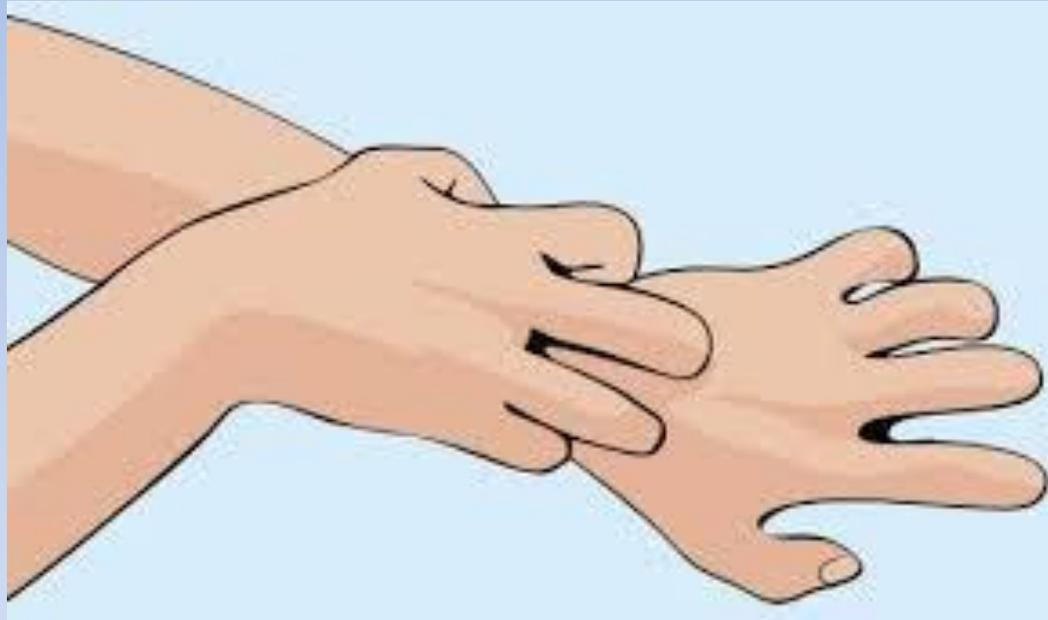

***STIMOLARE CON GRATTAMENTO LA LESIONE***



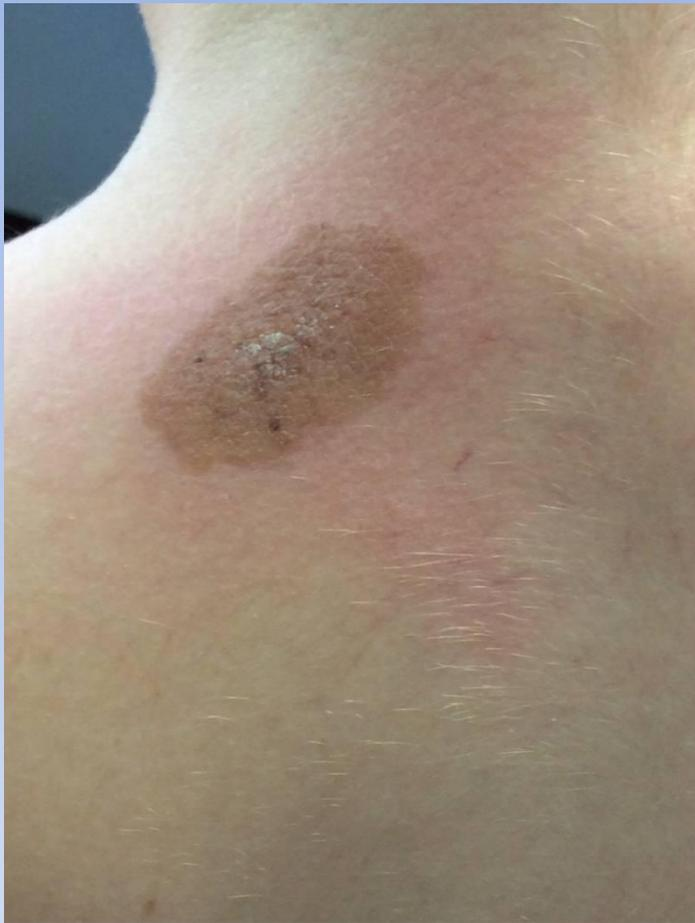

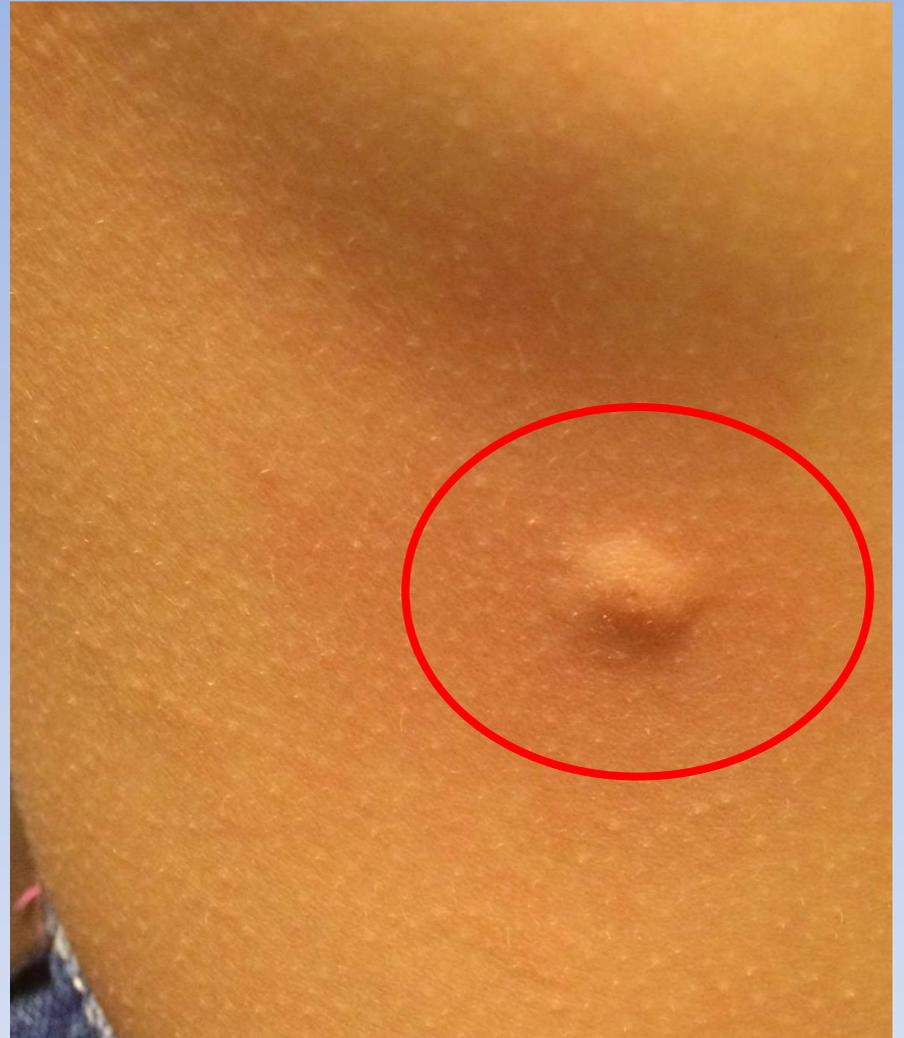

*SEGNO DI DARIER POSITIVO.....MASTOCITOMA CUTANEO*

*UN GIORNO ARRIVA.....*



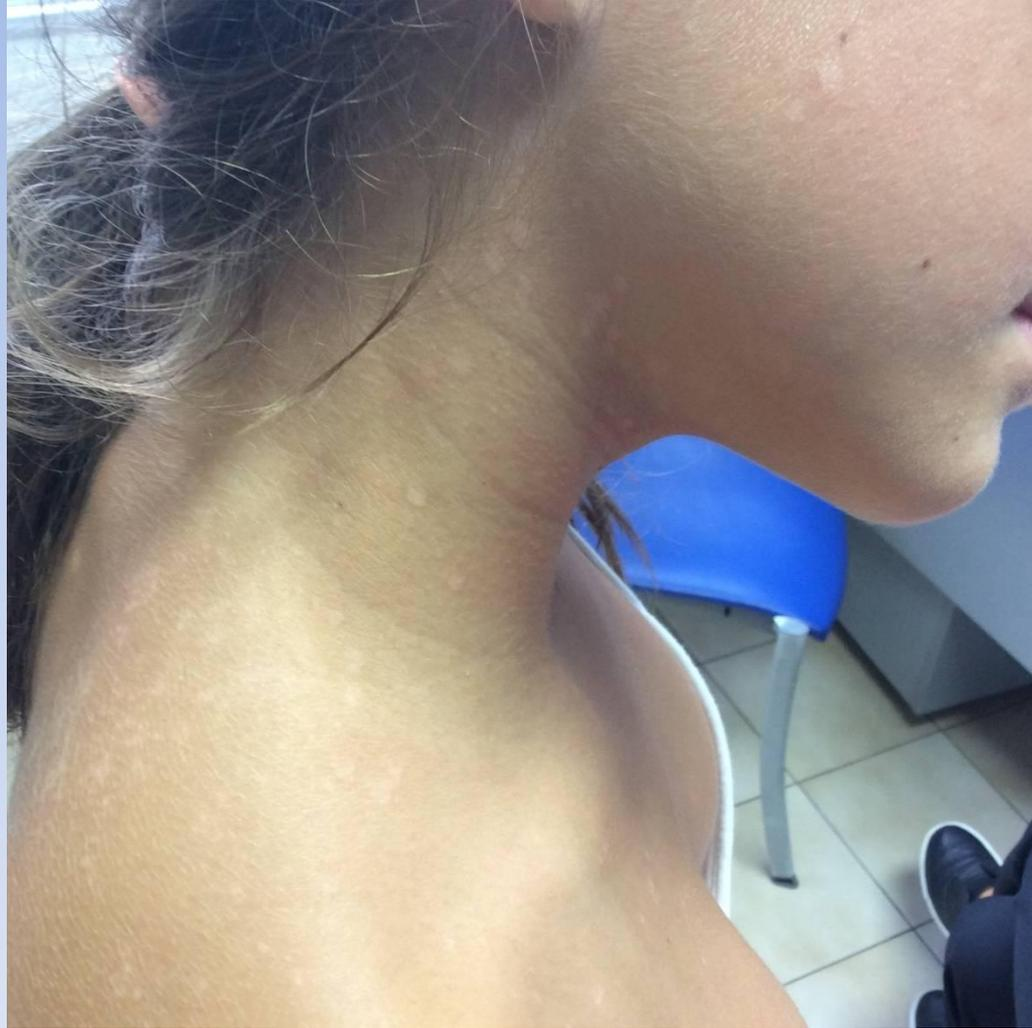

*Cosa Chiedo?*

- Da quanto tempo

Da circa 2 mesi

- Ha prurito ?

No

- Ha messo qualche crema

No

Cosa faresti?



Diagnosi

Pitiriasi versicolor

*UN GIORNO ARRIVA.....*



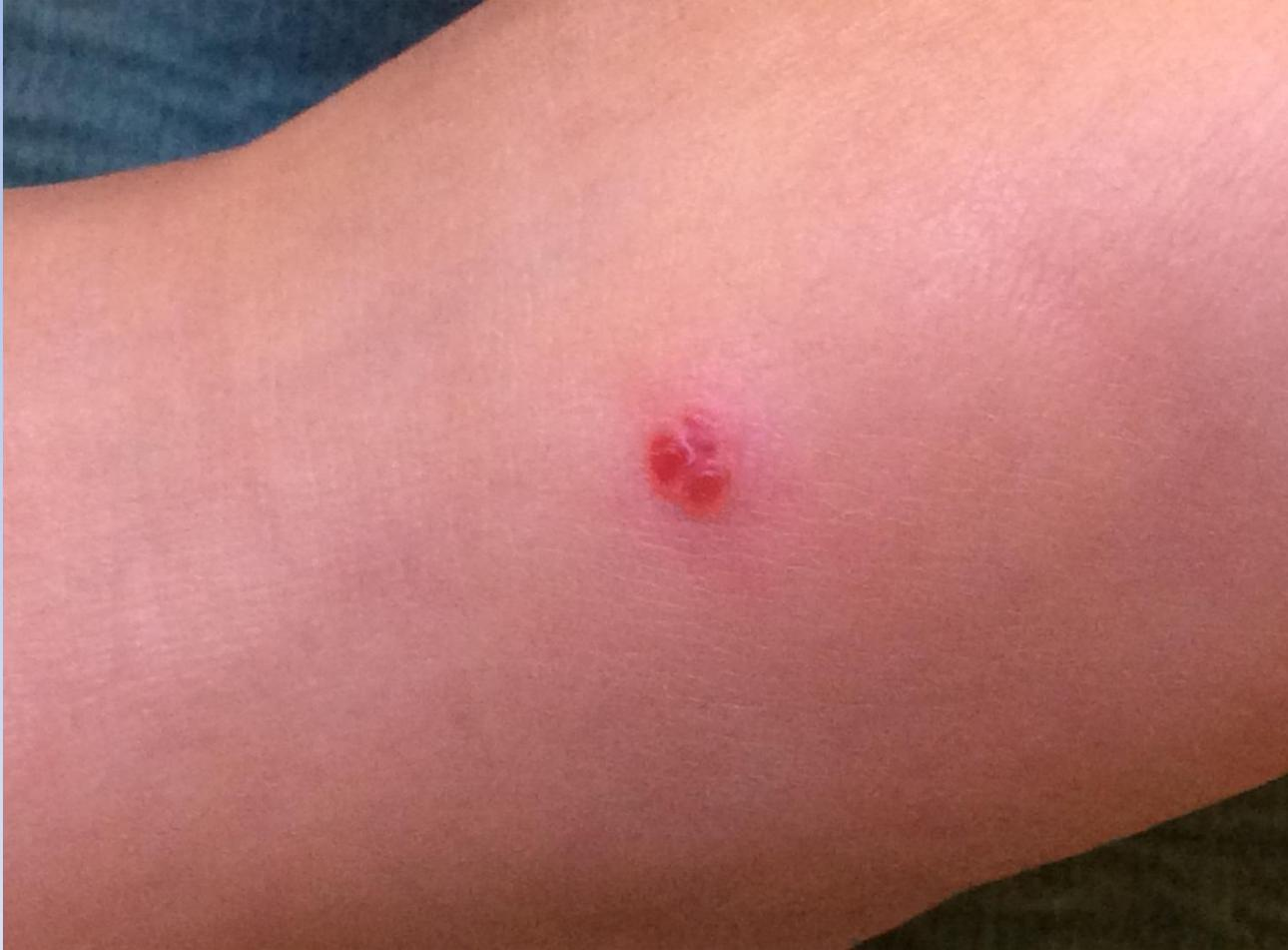

Cosa Chiedo?

- Da quanto tempo

Da circa 10 giorni

- E' sempre stato in questo modo

No, all'inizio era una piccola crosticina

- Ha sanguinato

Si, più di una volta e abbondantemente

- Ha fatto trattamento

No

# Ipotesi Diagnostiche

Nevo di Spitz acromico

Granuloma piogenico

angioma

Cosa faresti?

Trattamento topico antibiotico per  
una decina di giorni

Se non recede.....

Esame istologico in corso di  
asportazione?

Diagnosi

Granuloma piogenico

*UN GIORNO ARRIVA.....*



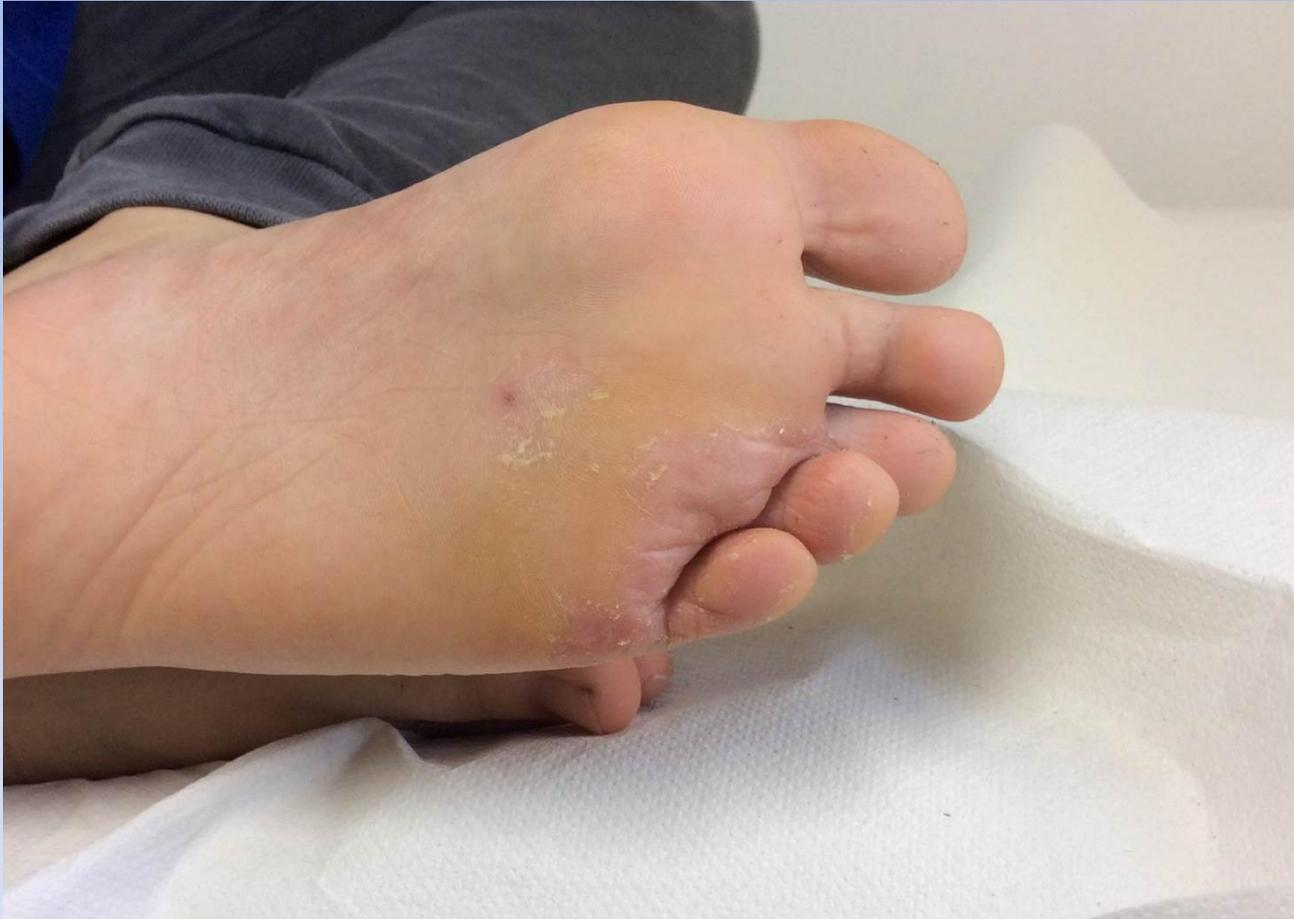

Cosa Chiedo?

- Da quanto tempo

Da 2 mesi circa

- Ha solo un piede colpito

Si

- Ha prurito

Si, talvolta feroce

- Ha fatto trattamento

Si, con un cortisonico locale senza esito

- Ha lesioni da altre parti

No

# Ipotesi Diagnostiche

Disidrosi

Dermatite irritativa da contatto

Tinea pedis

Quali Esami faresti?

Esame micologico?

Diagnosi

Tinea pedis

*UN GIORNO ARRIVA.....*





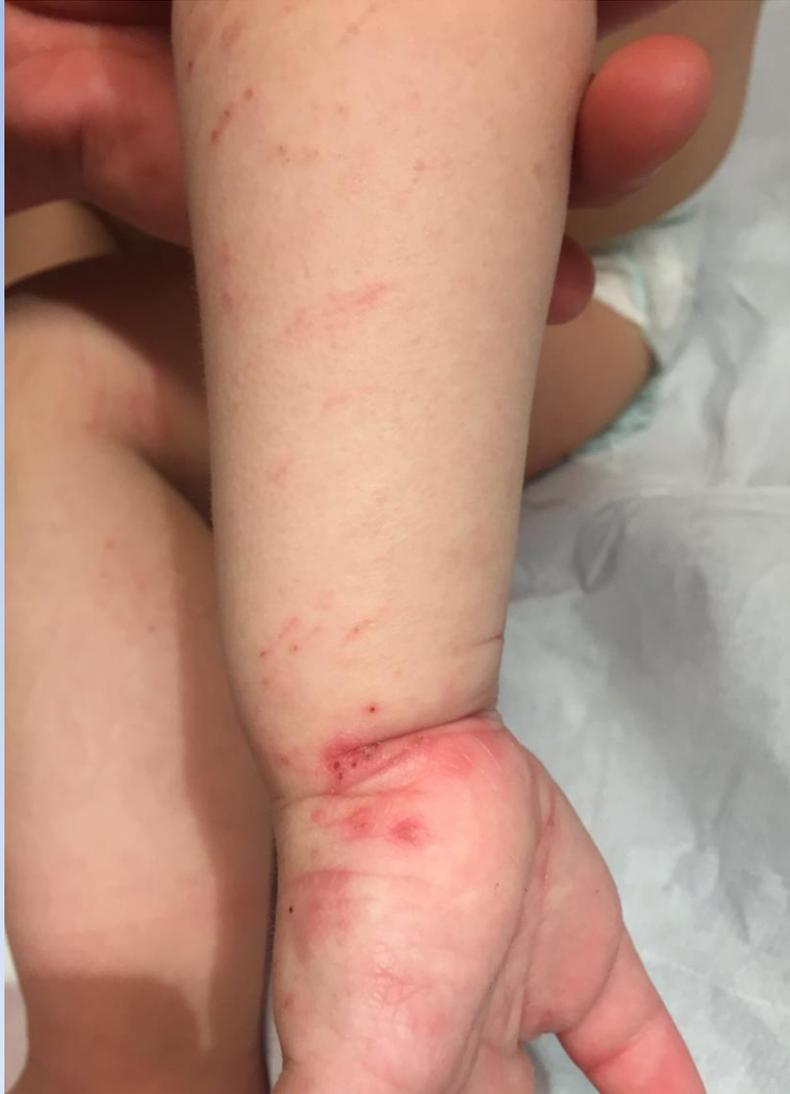

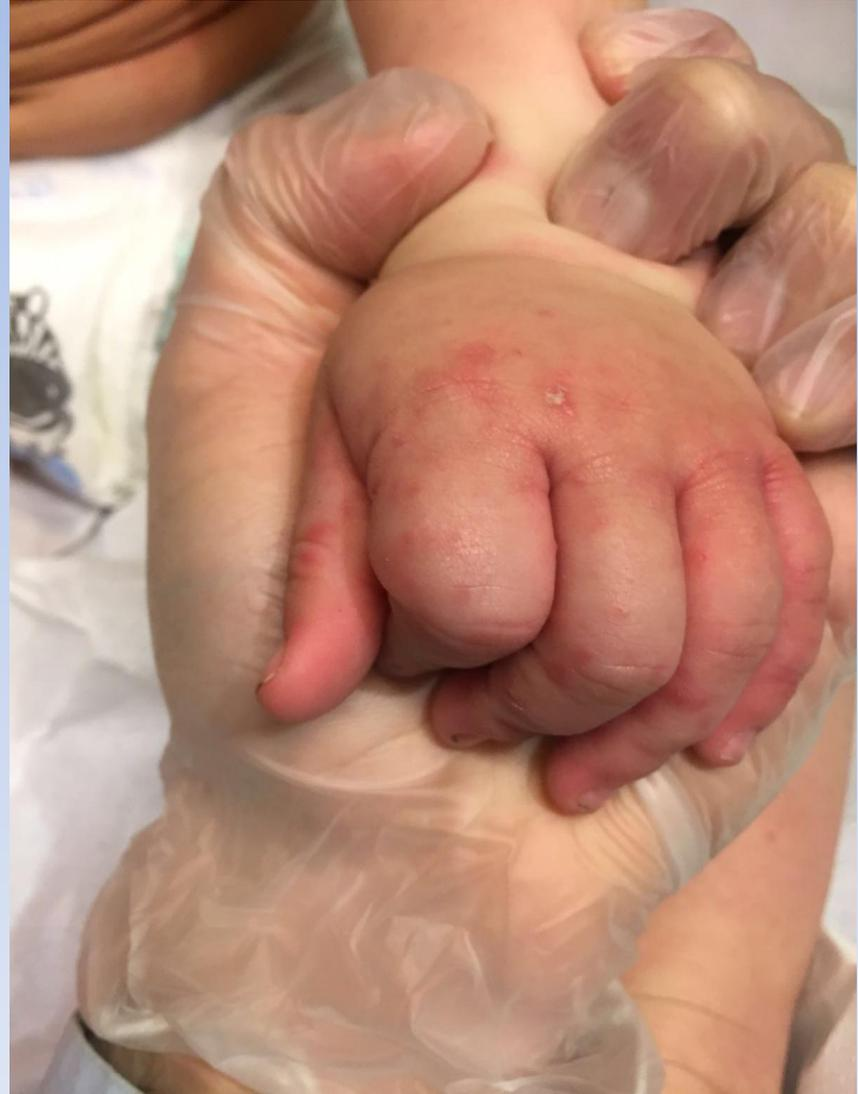

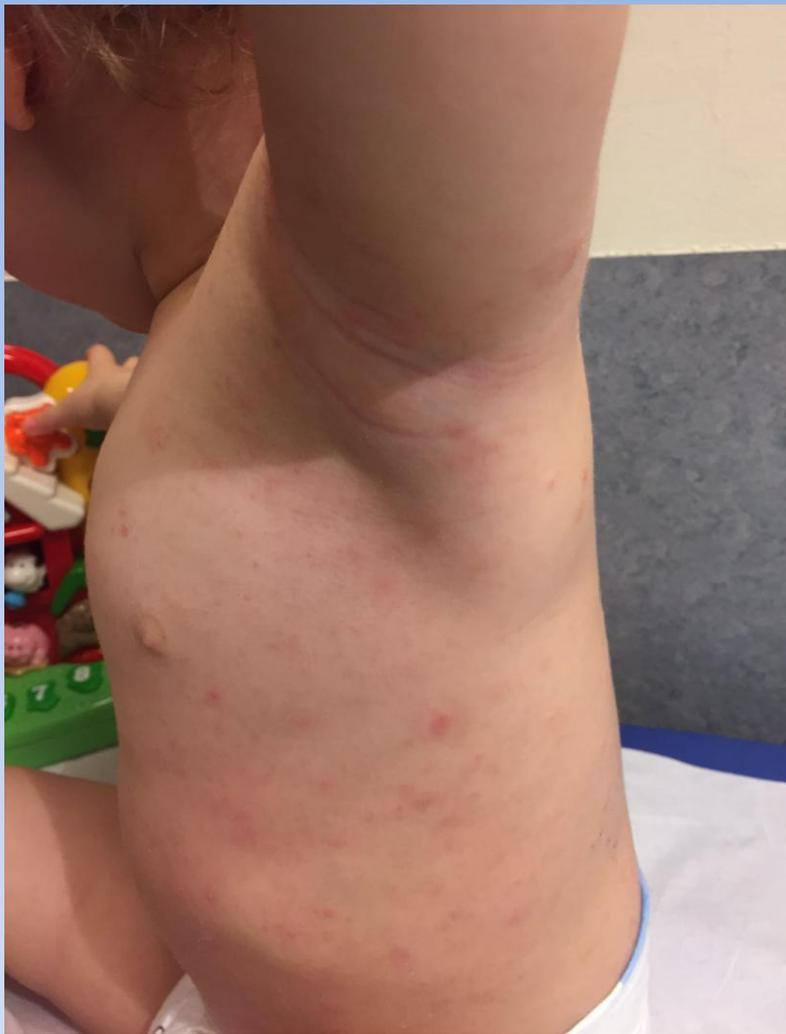

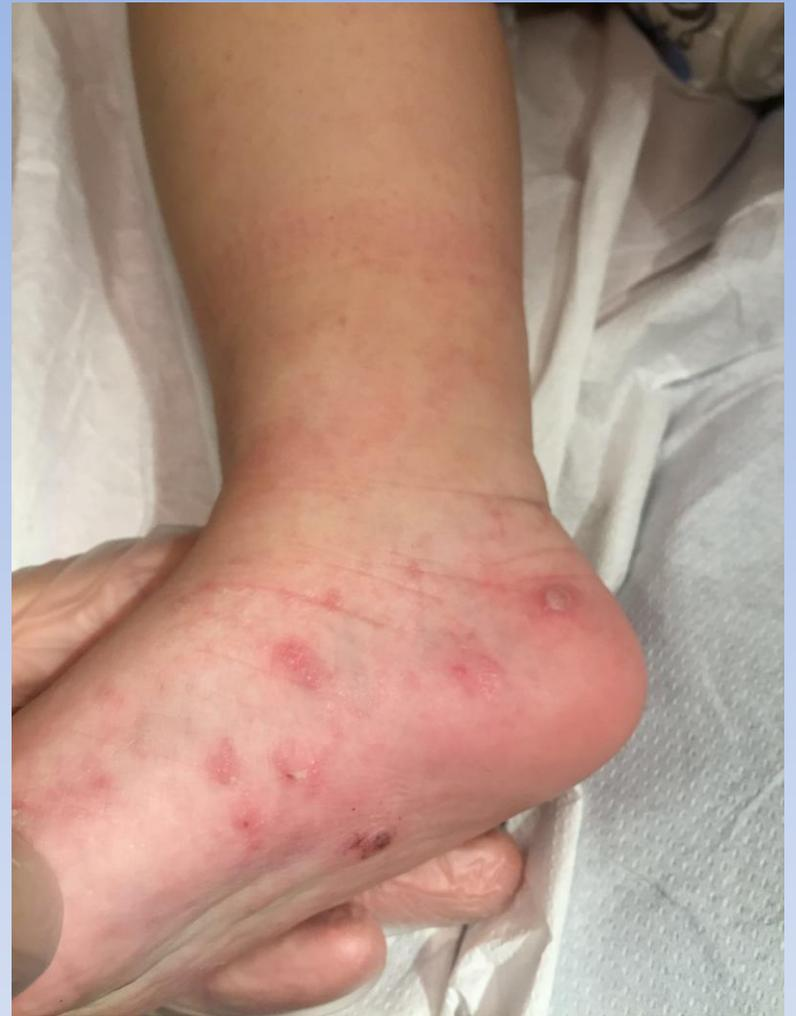

**Cosa chiedo?**

- Da quanto tempo

Da circa 2 mesi

- Ha prurito

Si, talvolta feroce soprattutto notturno

- Ha fatto trattamento?

Si, con antistaminico e con creme

Antibiotico steroidee locali senza esito

- Qualcuno in casa ha qualcosa di simile?

Si, la nonna si gratta da tempo e da poco

Anche la mamma

Quali Esami faresti?

Ricerca acaro

Diagnosi

Scabbia

*UN GIORNO ARRIVA.....*



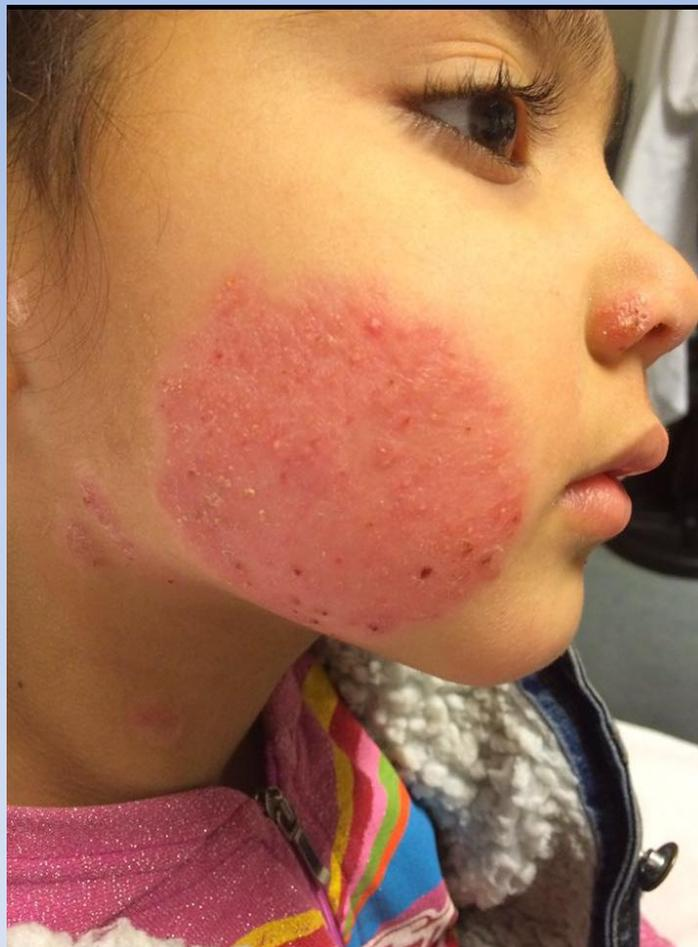

Cosa Chiedo?

- Da quanto tempo

Da circa 3 mesi

- Ha prurito

Si, molto

- Ha fatto trattamento?

Si, numerose creme steroidee

Con iniziale miglioramento e successivo peggioramento

- Inizialmente la lesione si presentava in questo modo?

No, era piccola, tonda e sembrava una bruciatura  
Di sigaretta

# Ipotesi Diagnostiche

Dermatite atopica impetiginizzata

psoriasi

Tinea incognito

Quali Esami faresti?

**Esame micologico**

Diagnosi

Tinea incognita



*Grazie*